

# Atlas der angewandten Anatomie der Haustiere

Bearbeitet von  
Hans Geyer, Franz-Viktor Salomon, Hugo Cerny, Martina Fersterra, Uwe Gille

4., aktual. Aufl. 2011. Buch. 272 S. Hardcover  
ISBN 978 3 8304 1140 6  
Format (B x L): 17 x 24 cm

Weitere Fachgebiete > Medizin > Veterinärmedizin > Veterinärmedizin: Haus- & Kleintiere

Zu Inhaltsverzeichnis

schnell und portofrei erhältlich bei

**beck-shop.de**  
DIE FACHBUCHHANDLUNG

Die Online-Fachbuchhandlung beck-shop.de ist spezialisiert auf Fachbücher, insbesondere Recht, Steuern und Wirtschaft. Im Sortiment finden Sie alle Medien (Bücher, Zeitschriften, CDs, eBooks, etc.) aller Verlage. Ergänzt wird das Programm durch Services wie Neuerscheinungsdienst oder Zusammenstellungen von Büchern zu Sonderpreisen. Der Shop führt mehr als 8 Millionen Produkte.



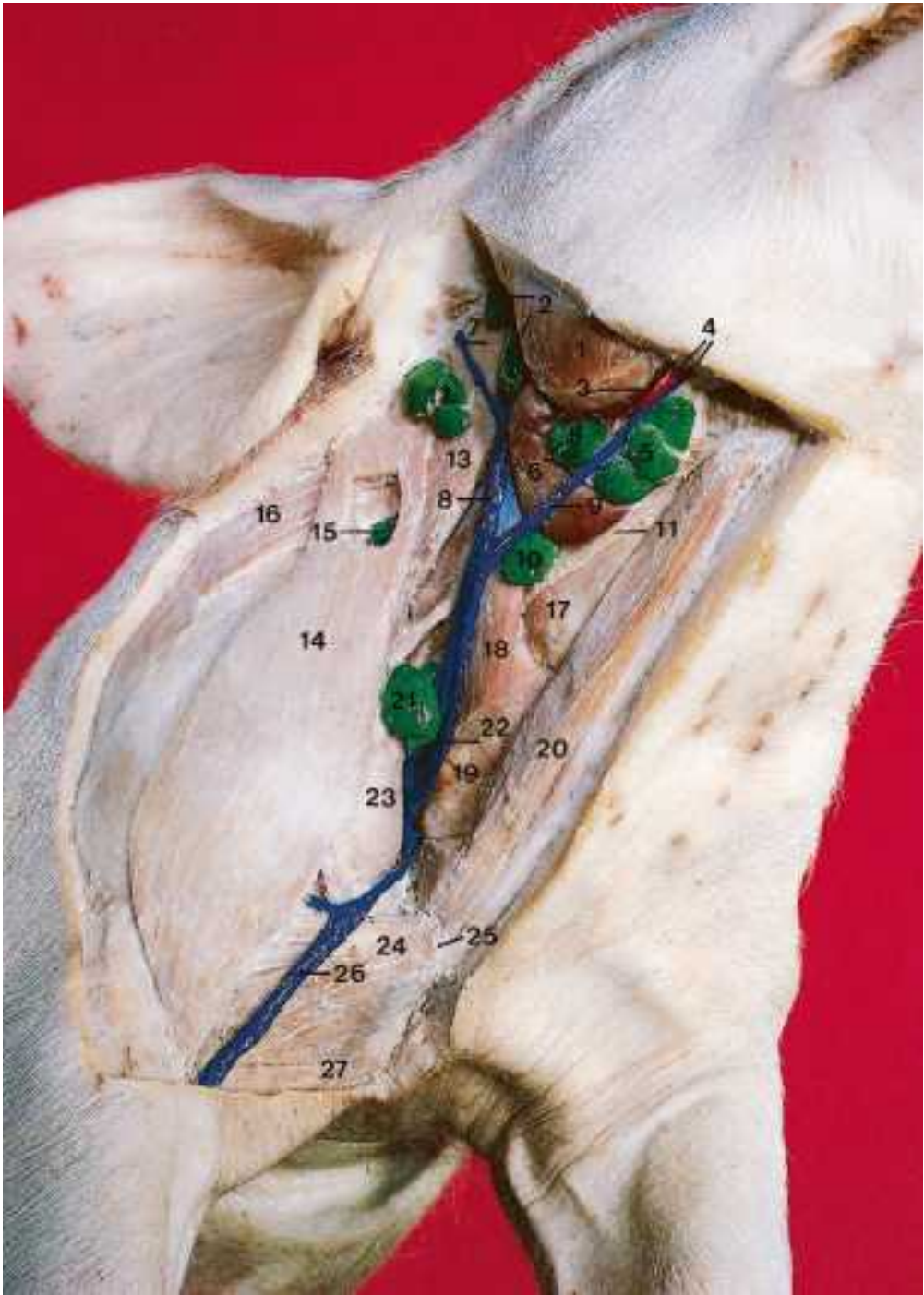

**Abb. 19 Hals eines Schweines, Ventrolateralansicht, Gl. parotis entfernt.**

- 1 M. masseter
- 2 Lnn. parotidei des Lc. parotideum
- 3 Ductus parotideus
- 4 A. et V. facialis
- 5 Lnn. mandibulares des Lc. mandibulare
- 6 Gl. mandibularis
- 7 V. auricularis caudalis
- 8 V. maxillaris
- 9 V. linguofacialis
- 10 Lnn. mandibulares accessorii des Lc. mandibulare
- 11 M. omohyoideus
- 12 Lnn. retropharyngei laterales des Lc. retropharyngeum
- 13 M. cleidocephalicus, Pars mastoidea
- 14 M. cleidocephalicus, Pars occipitalis
- 15 Lnn. cervicales superficiales dorsales des Lc. cervicale superficiales
- 16 M. omotransversarius
- 17 M. thyrohyoideus
- 18 M. sternocephalicus (teilweise entfernt), unter dessen Endsehne liegen die Lnn. retropharyngei mediales des Lc. retropharyngeum
- 19 Thymus (den M. sternothyroideus bedeckend)
- 20 M. sternohyoideus
- 21 Lnn. cervicales superficiales ventrales des Lc. cervicale superficiales
- 22 V. jugularis externa; **Punktion:** Einstich 2 Finger breit vor und seitlich des Manubrium sterni, Stichrichtung dorsal bzw. kaudodorsal, 3-6 cm tief
- 23 M. subclavius
- 24 M. pectoralis descendens der Mm. pectorales superficiales
- 25 Manubrium sterni
- 26 V. cephalica
- 27 M. pectoralis transversus der Mm. pectorales superficiales